## MYOLOGIE DE LA MAIN



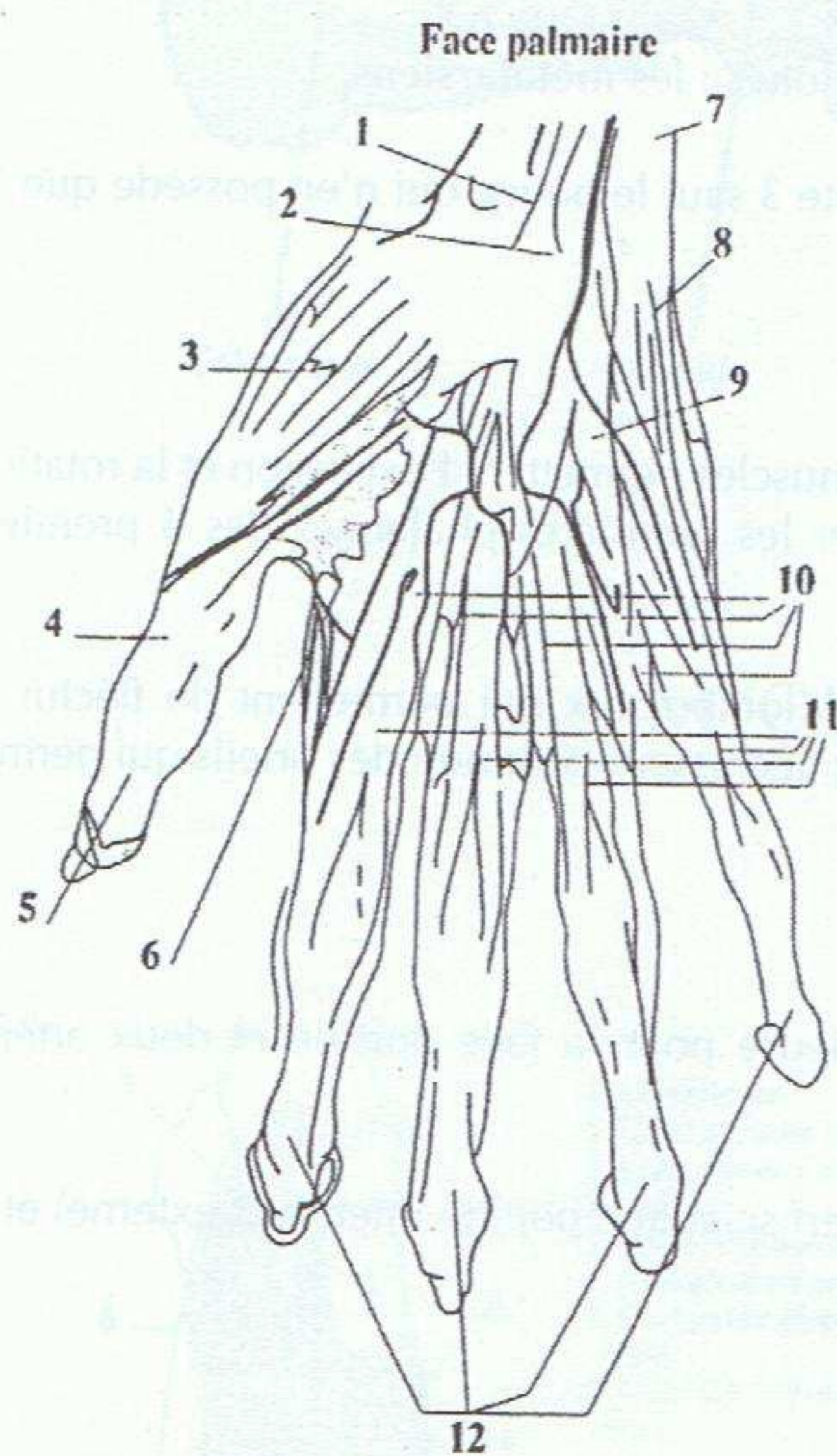

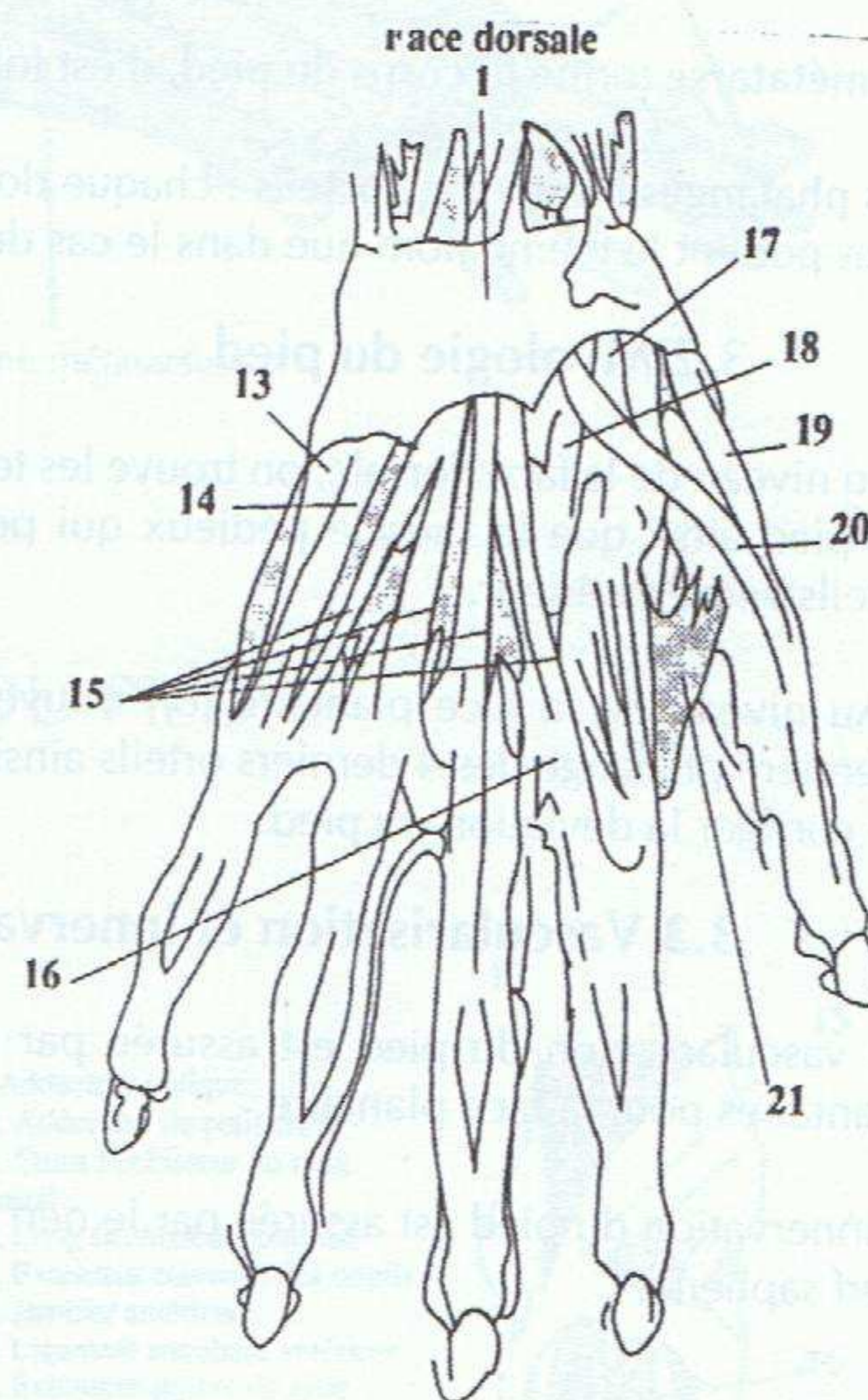

- 1. Lig. annulaire du carpe
- 2. Aponévrose palmaire sectionnée
- 3. Court abducteur
- 4. Court fléchisseur
- 5. Long fléchisseur
- 6. Adducteur
- 7. Cubital antérieur

- 8. Adducteur du V
- 9. Court fléchisseur du V
- 10. Lombricaux
- 11. Fléchisseur superficiel
- 12. Fléchisseur profond
- 13. Cubital postérieur
- 14. Extenseur propre du V

- 15. Extenseur commun des doigts
- 16. Extenseur propre à l'index
- 17. Premier radial
- 18. Deuxième radial
- 19. Court extenseur du pouce
- 20. Long extenseur du pouce
- 21. Premier interosseux dorsal